



Salerno - 25 giugno 2014
Sala della Giunta – Palazzo di Città

Corso per RADIOLOGI
**Screening mammografico:
Il processo e i problemi**

Il secondo livello
CASISTICA

a cura di Dolores Santini

CASO 1

*Donna di 66 anni
Richiamo nato da un controverso.*



*Donna di 66 anni
Richiamo nato da un
controverso.*



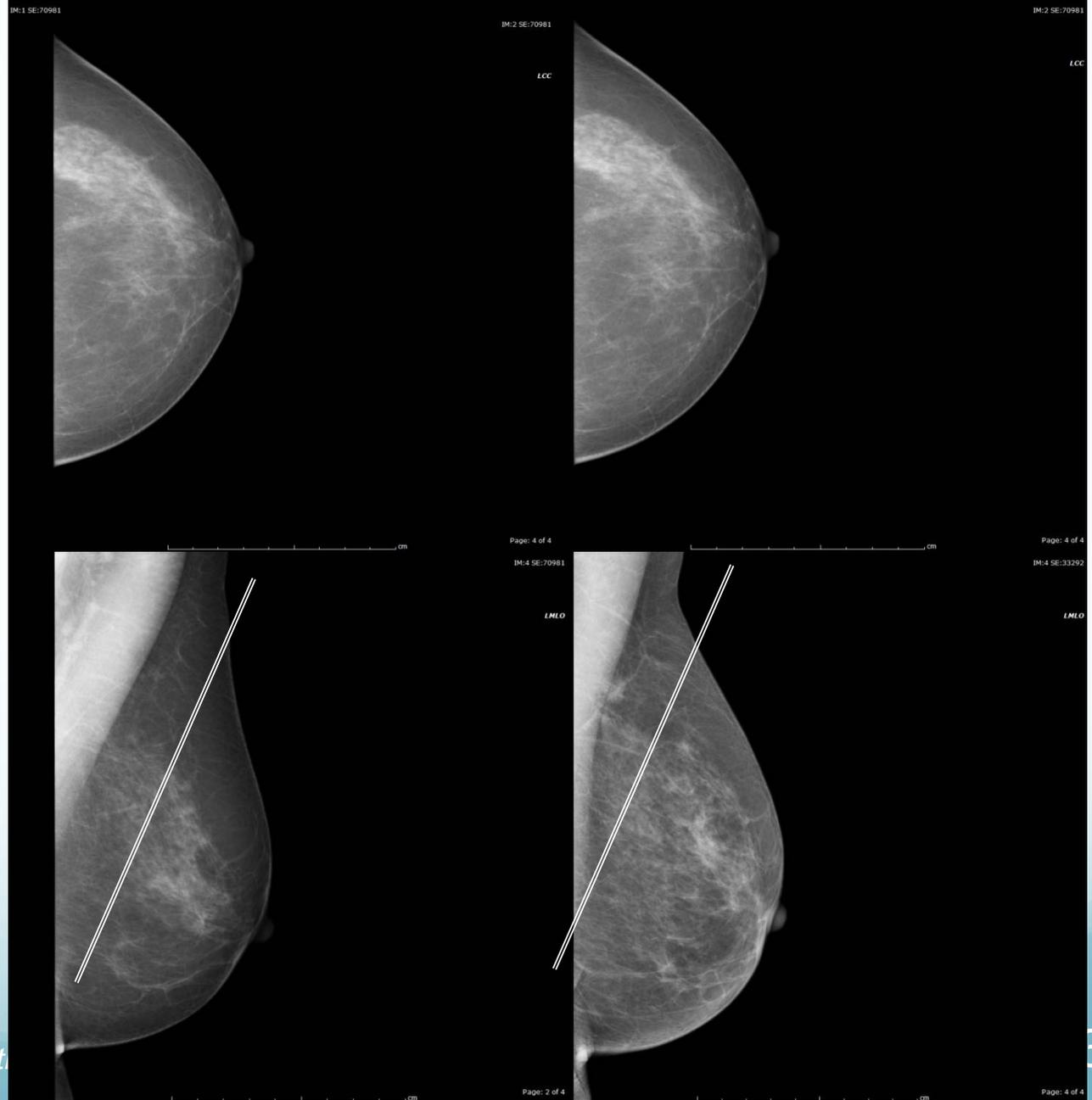

*Donna di 66 anni
Richiamo nato da un
controverso.*

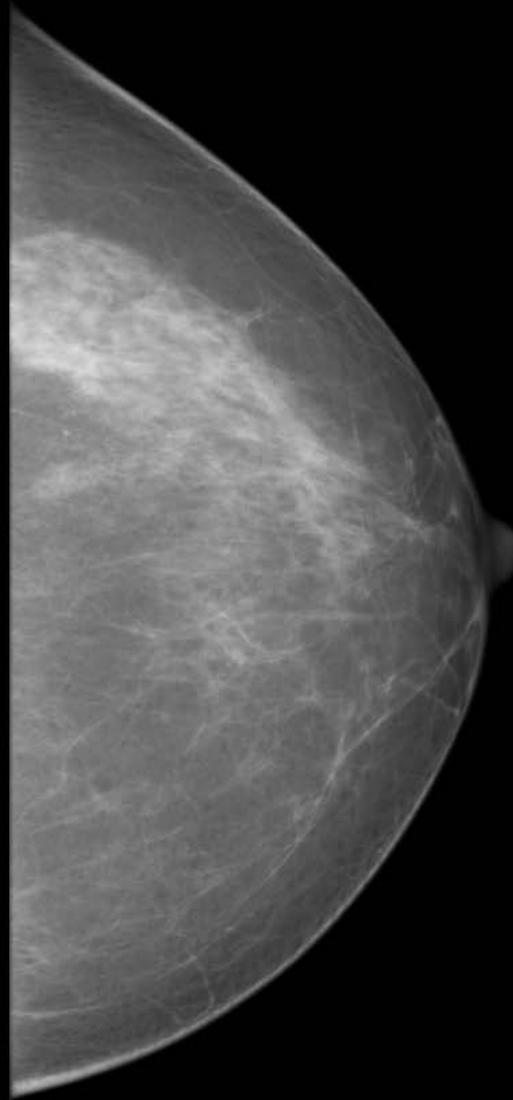

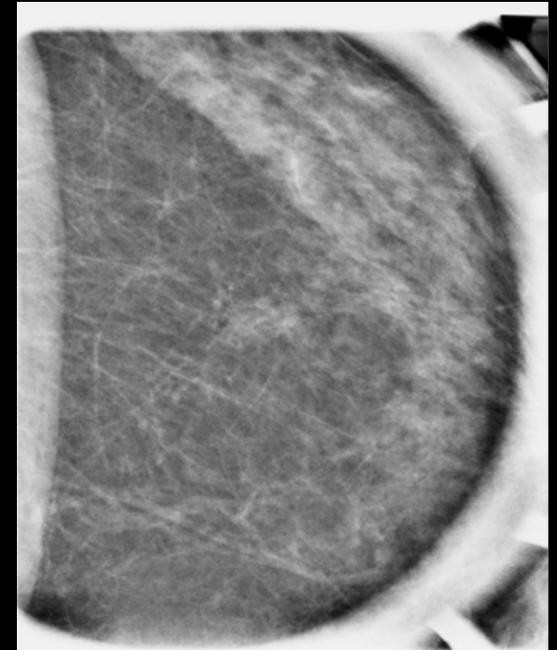

*Donna di 66 anni
Richiamo nato da un
controverso.*

*FNA ecoguidato - C4
Core biopsy - B5*

*Carcinoma lobulare
infiltrante*





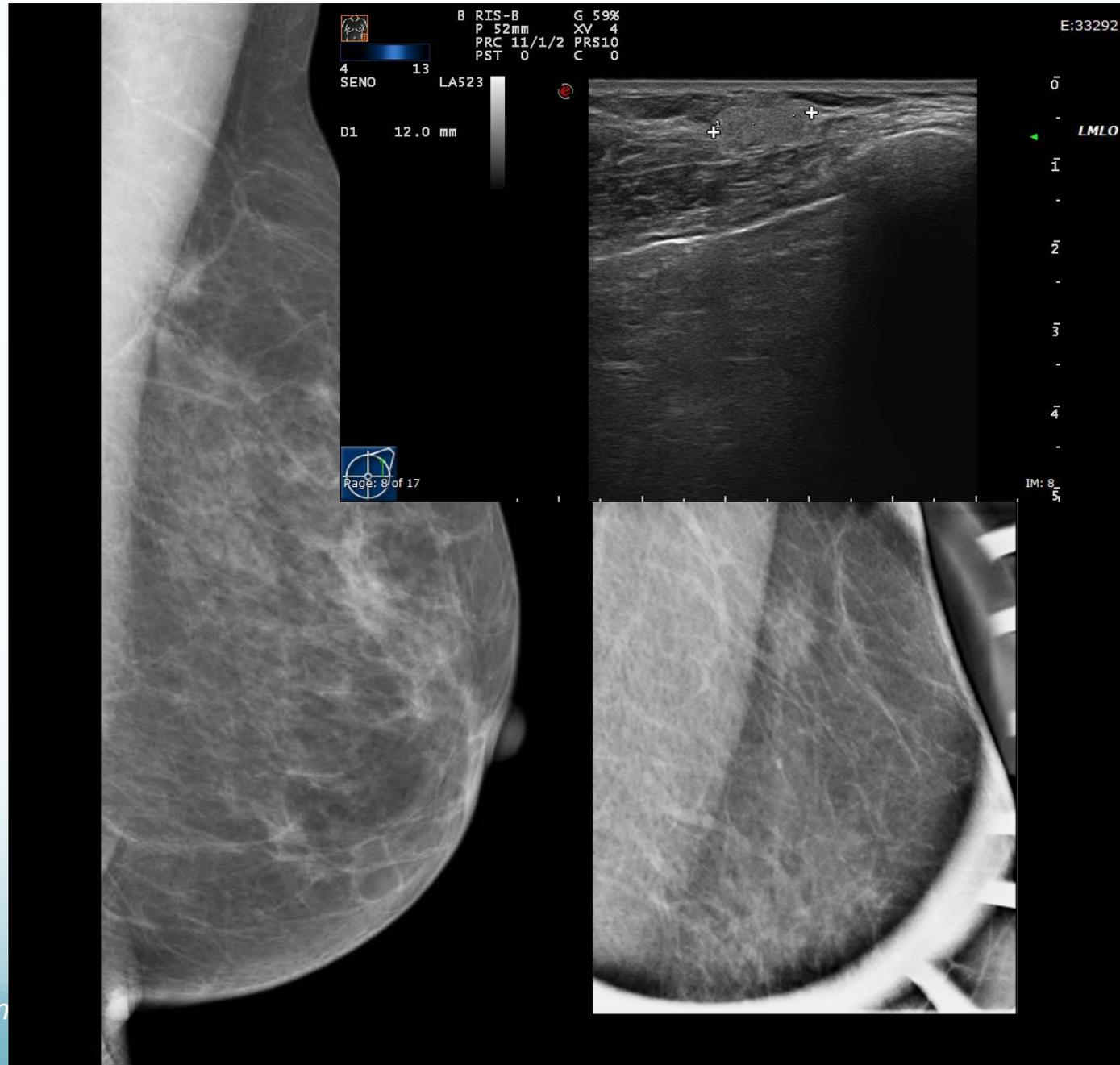

CASO 2

*Donna di 52 anni
già operata nel 1998*

*Donna di 52 anni
già operata nel 1998*

*Chirurgia conservativa
con dissezione ascellare
CDI 1,5 cm G2
13 LN negativi*

*FNA - C5 mastectomia
Carcinoma duttale
infiltrante di grado 2*

*Focolai di carcinoma
duttale in situ e
microinvasivo*





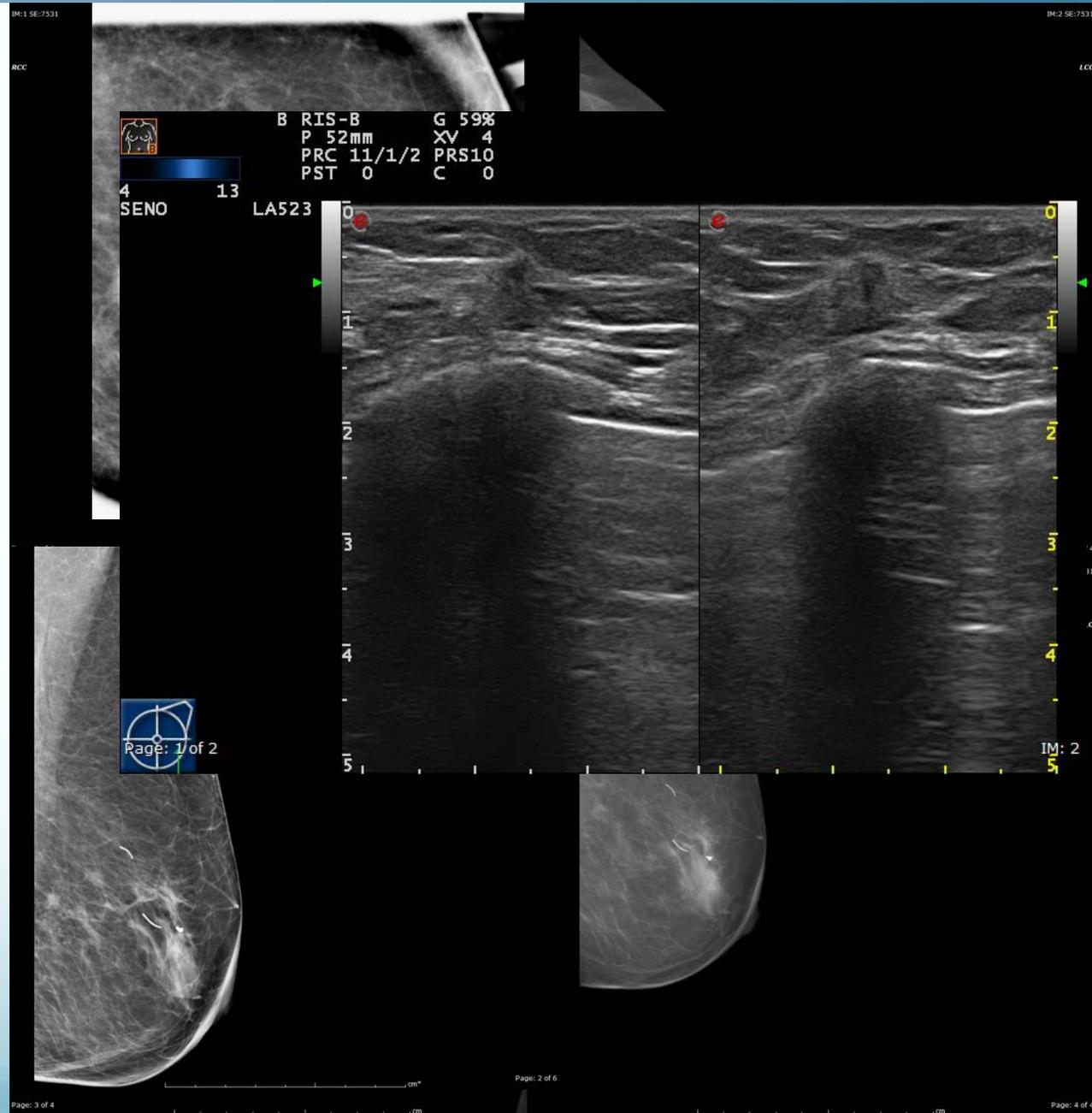

CASO 3

Richiamo tecnico



Richiamo tecnico



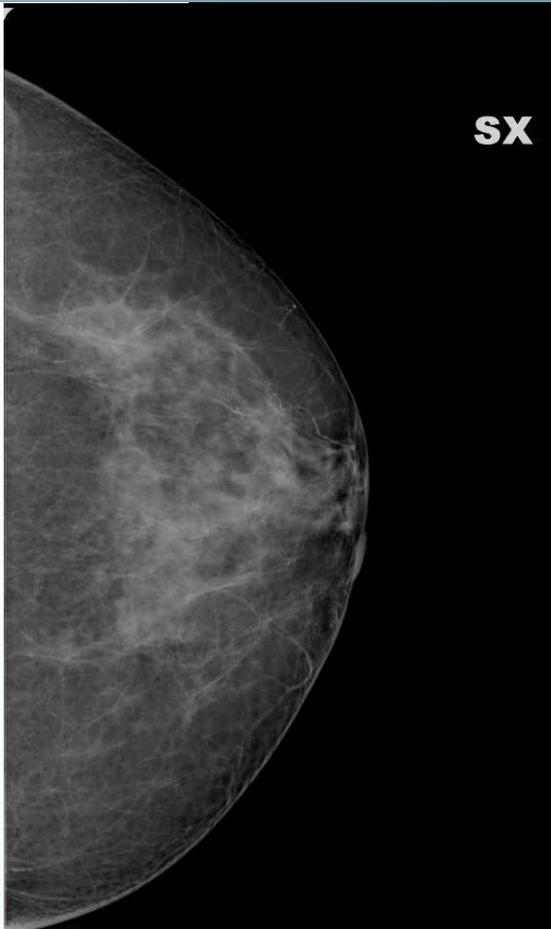

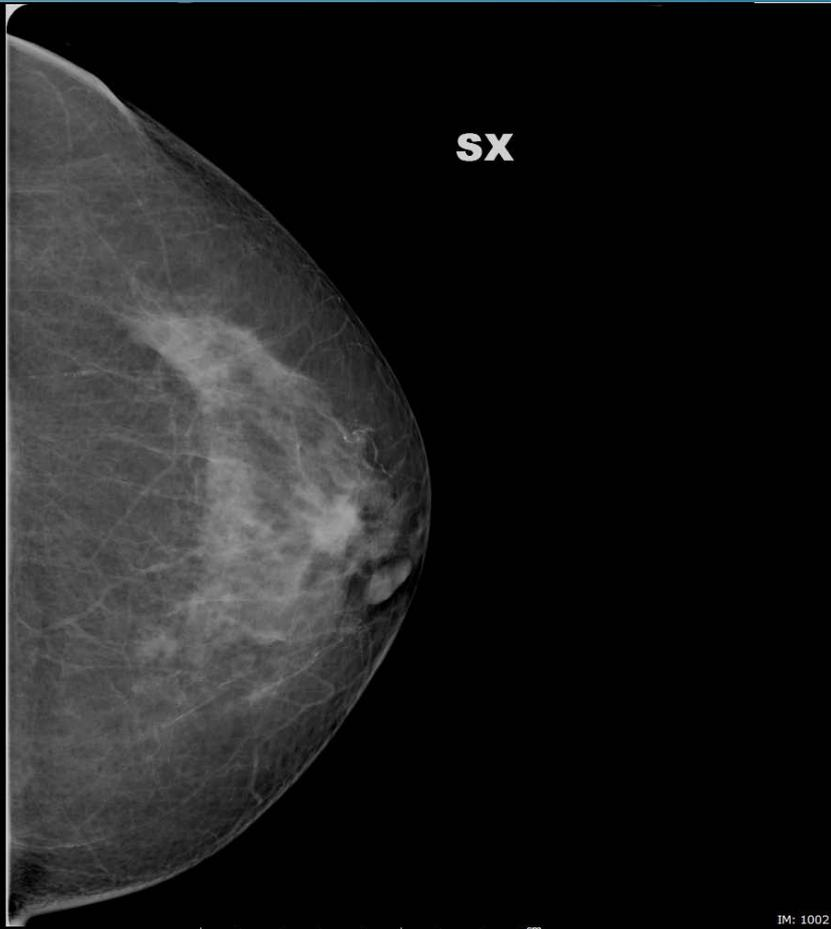

Page: 1 of 1

Page: 1 of 1

IM: 1002



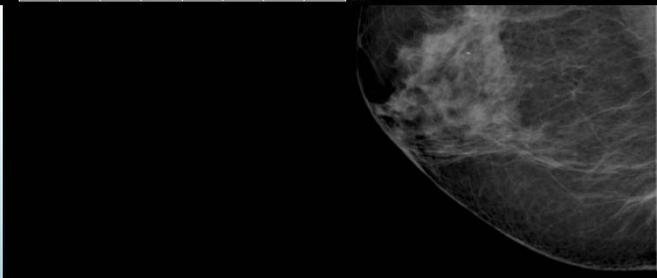

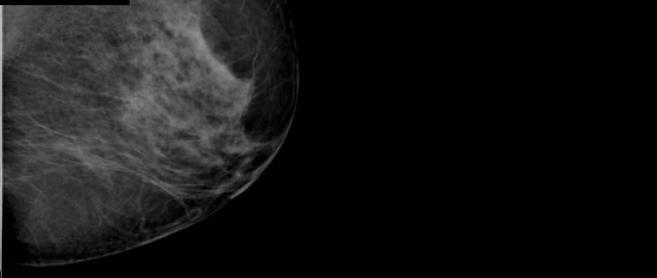

Page: 1 of 1

IM: 1004

Page: 1 of 1

IM: 1005

CASO 4

Richiamo tecnico



Richiamo tecnico





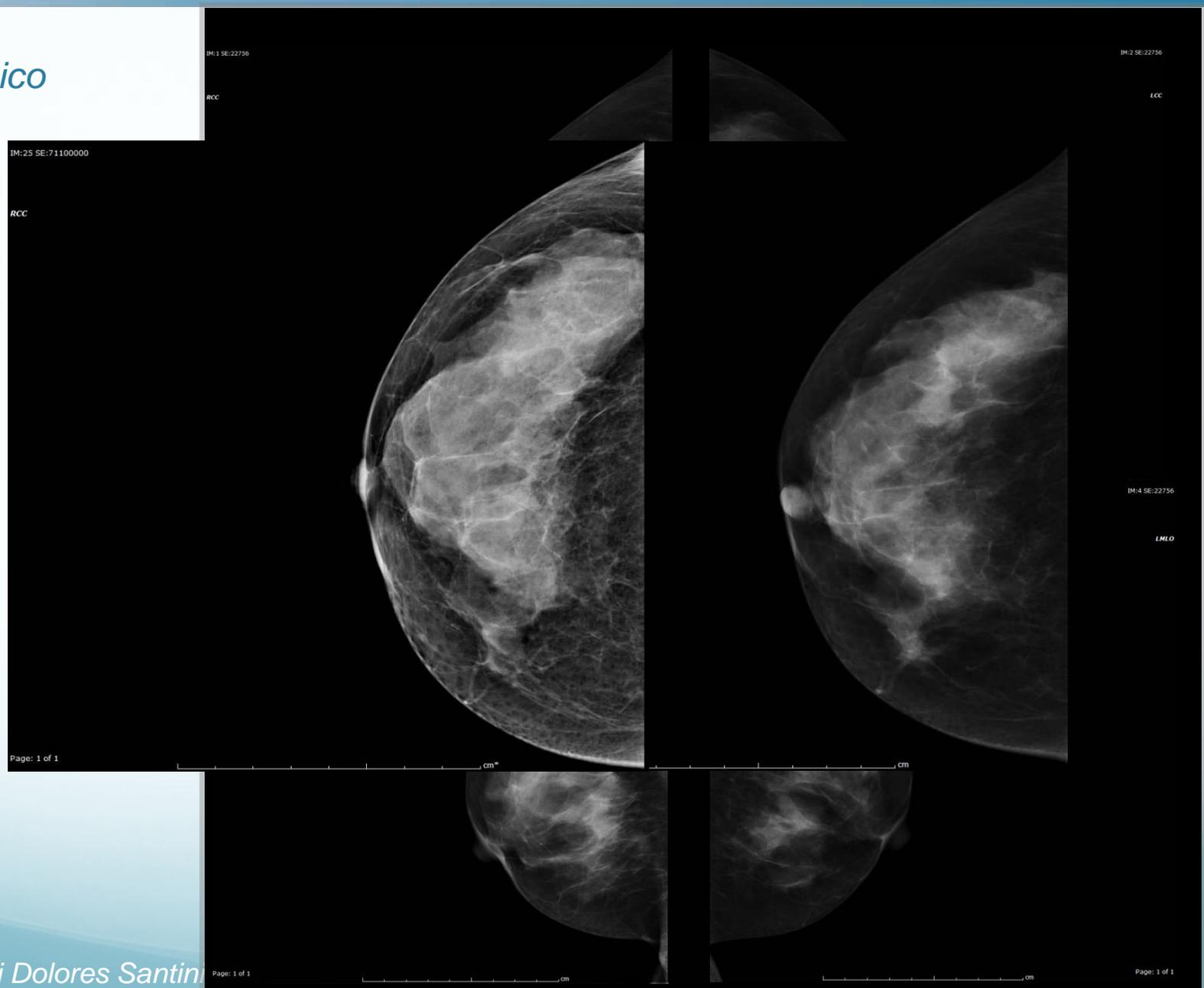

CASO 5

Richiamo



Richiamo

Opacità irregolare al passaggio tra i quadranti superiori a sinistra



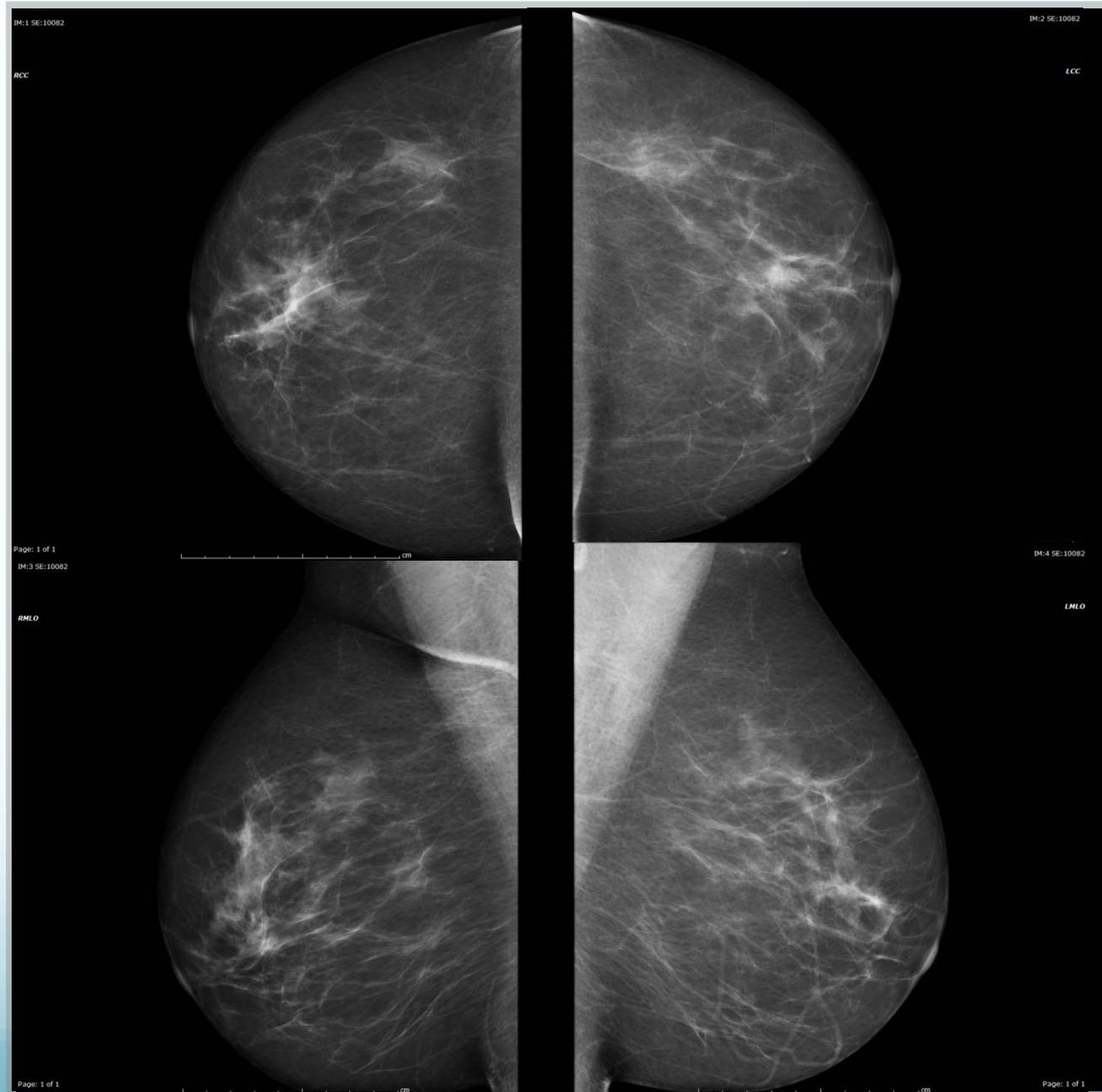

Richiamo

Opacità irregolare al passaggio tra i quadranti superiori a sinistra

Ecografia negativa

Controllo screening





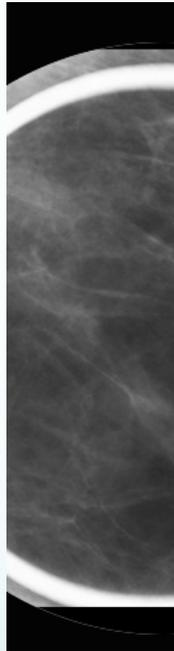

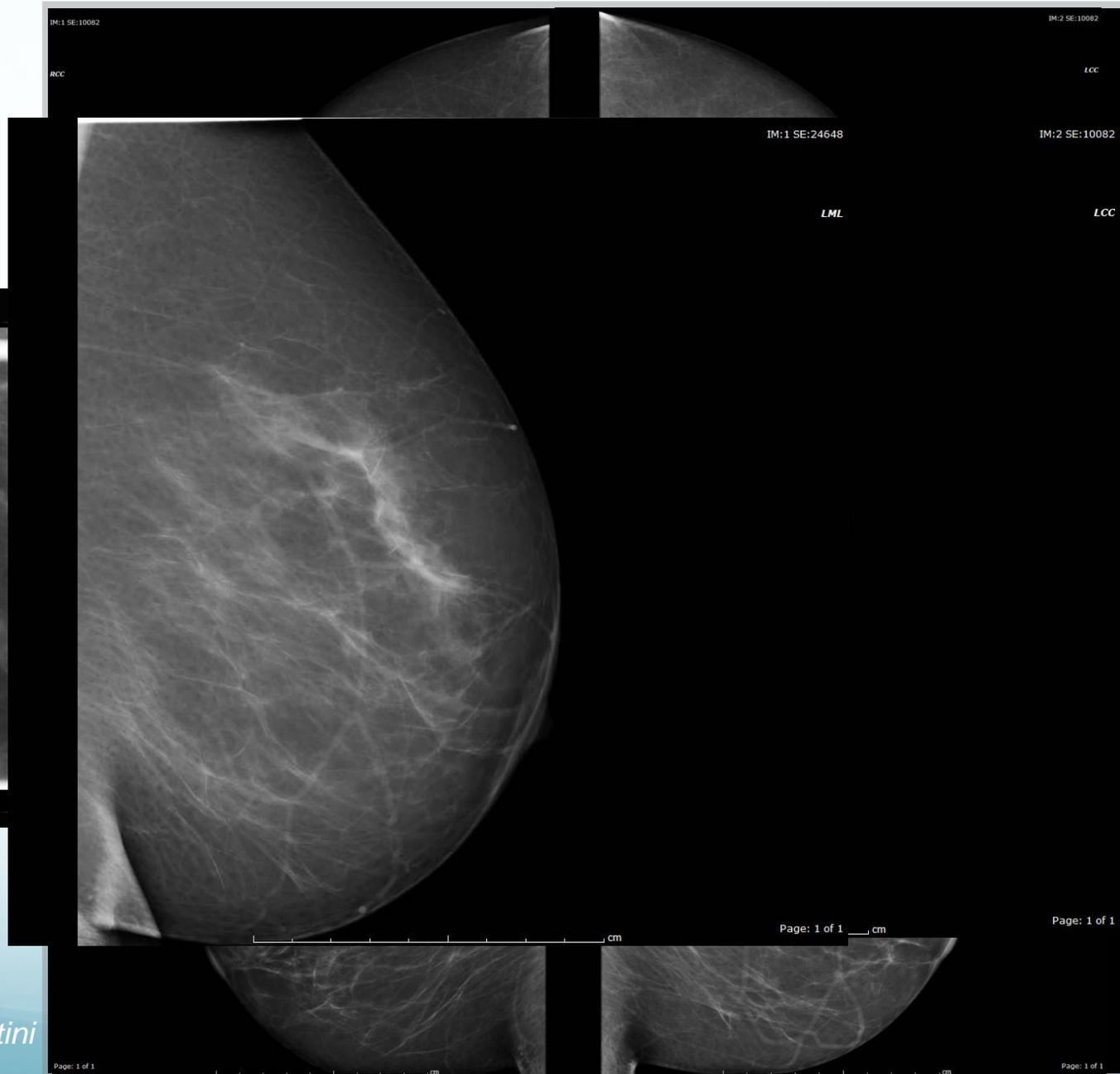

CASO 6

Richiamo



Richiamo

*Microcalcificazioni al
QSI sx*

*FNA ecoguidato C5
Intervento chirurgico
quadrantectomia*

*Carcinoma infiltrante
duttale di grado 3*

*Linfonodo sentinella
negativo*





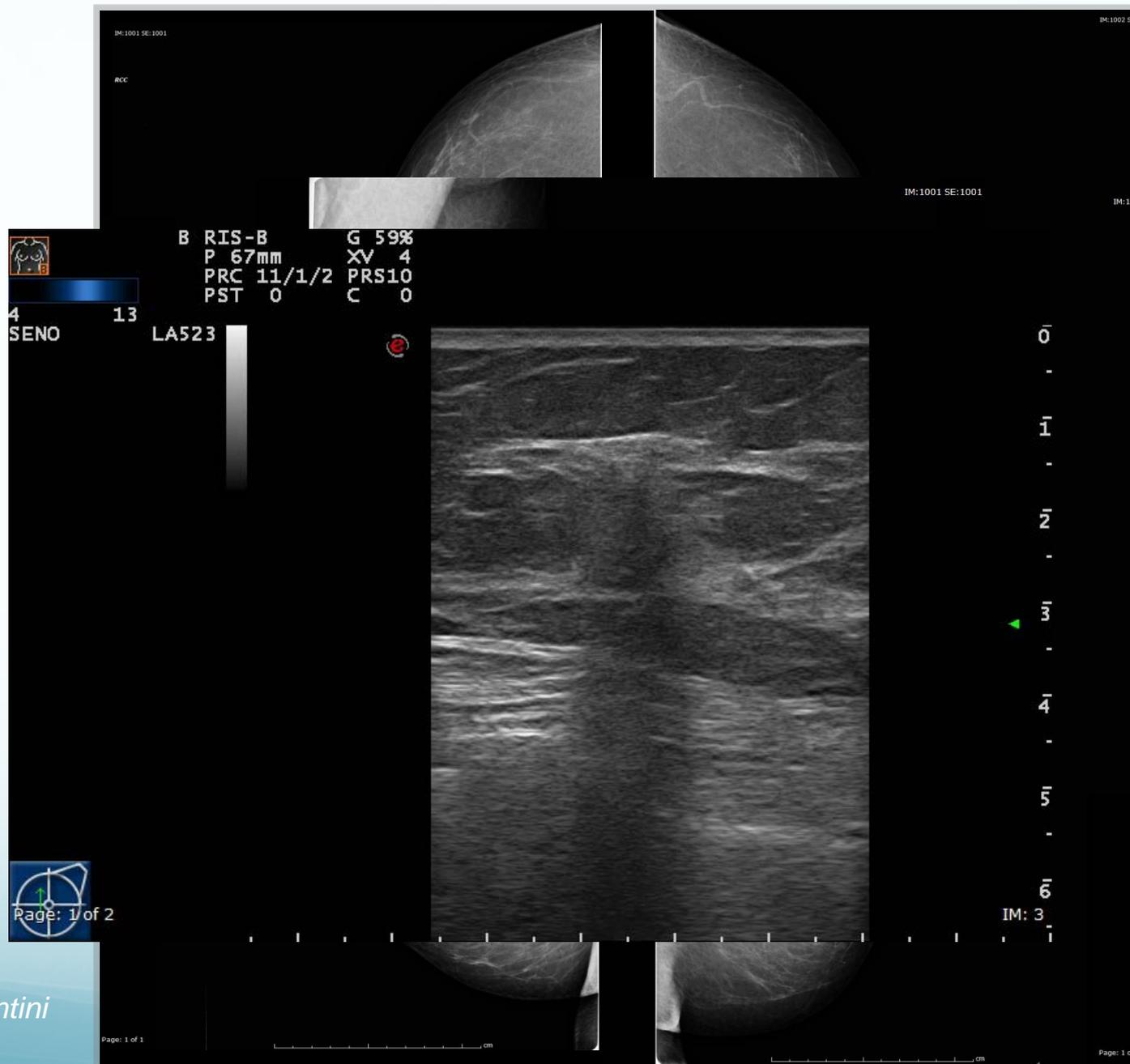

CASO 9

Richiamo



Richiamo

*Microcalcificazioni al
prolungamento ascellare
dx*

*FNA ecoguidato C5
Intervento chirurgico*

*Carcinoma infiltrante
duttale di grado 3*

*Linfonodo sentinella
negativo*





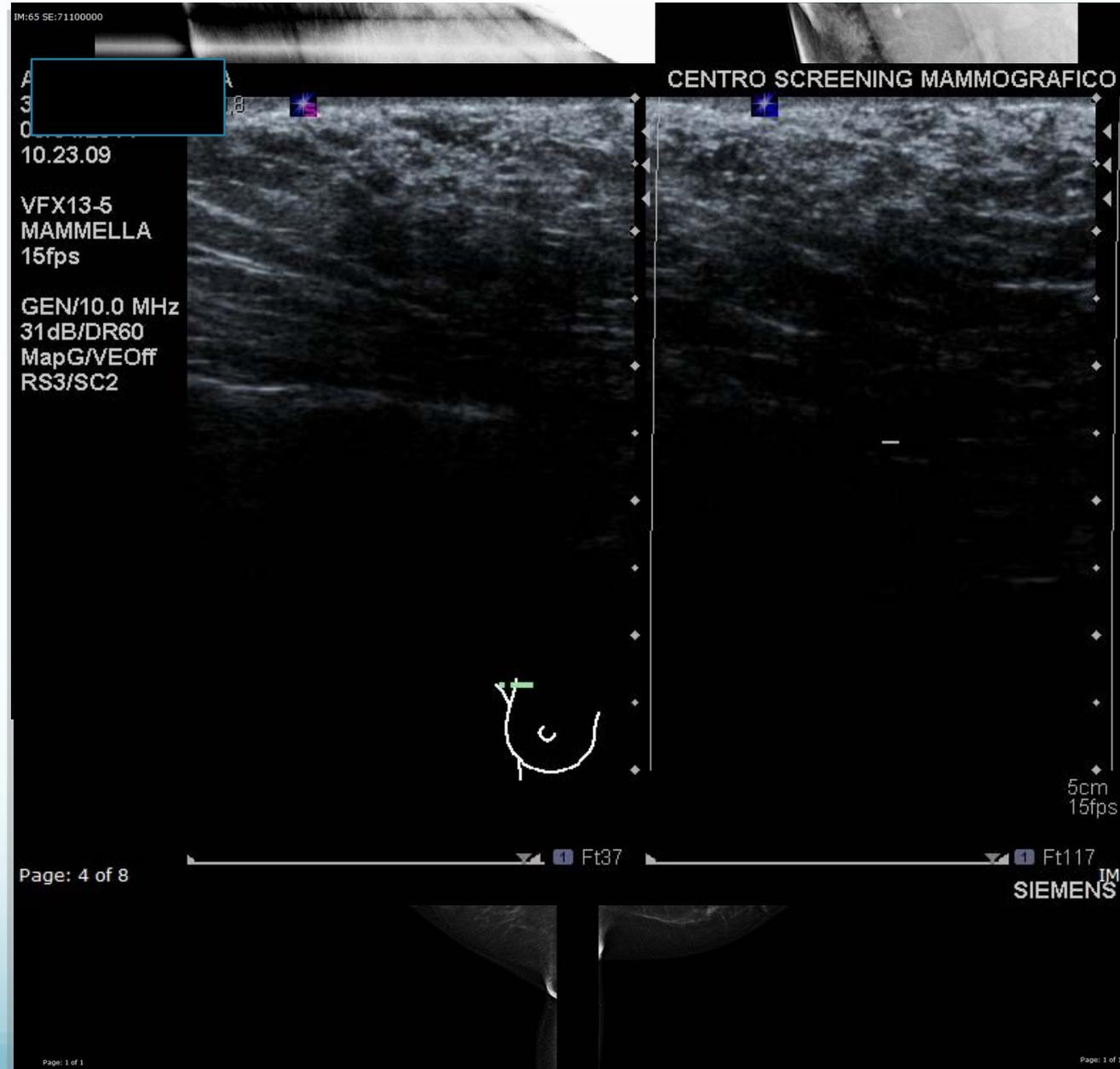

GRAZIE A TUTTI

Dolores Santini